

ВСЕМ ЗАИНТЕРЕСОВАННЫМ ЛИЦАМ
 Заявитель: Сикорский Алексей Вадимович
 (фамилия, имя и отчество полностью)

Заинтересованные лица: _____
 (фамилия, имя и отчество полностью; адрес)

ЗАЯВЛЕНИЕ
 об установлении факта признания
 Грабового Григория Петровича
 целителем и ясновидящим

Я родился(лась) 19 ___ / ___ / ___ в _____
 год месяц число (место рождения)

имею удостоверение личности паспорт 1-МЮ № 608285

Работаю: _____
 (название предприятия, должность и телефон)

В связи с тем, что я обратился(лась) к Грабовому Григорию Петровичу, родившемуся 14 ноября 1963 года в поселке Кировском, Кировского района Чимкентской области Казахской ССР имеющему свидетельство о рождении серии П-ОГ № 463794, 10.10.1997г. Москва
 (указать дату, место и причину обращения)

Администрация Представительского Железнодорожного
 заявляю, что Грабовой Григорий Петрович действительно исцелил
меня от аденомы предстательской железы.
 (привести доказательства в обоснование заявления)

Доказательством данного факта является то, что
я обратился к Грабовому Г.П. мне был поставлен
диагноз аденомы предстательской железы на основе
данных УЗИ и гистологии (илис ректальной биопсии) в
Московском Кауно-исследовательском онкологическом
институте им. П.А. Герцена от 22.11.96г. Заключе-
ние подписано врачом ст. к. Собр. В.И. Каракозевым.
После одного сеанса, проведенного Грабовым Г.П.
10.10.97г. аденома предстательской железы у меня исчезла.
Это подтверждается протоколом № 91288 от 13.10.97г.
УЗИ (илис ректальной биопсии) предстательской железы,
проведенного в Физической Клинической больнице №1
ЮЗАО г. Москва и повторная консультация от
20.10.97г. в том же институте им. П.А. Герцена -
к.м.н. Каракозевым В.И. - УЗИ и гистология (илис
ректальной биопсии).

Прошу заверить мое заявление на основании документов, удостоверяющих мою личность и на основании вышеизложенных доказательств.

Алексей Сикорский
 (подпись) (фамилия)

19 97 / 10 / 06
 год месяц число

Город Москва, Одиннадцатого ноября одна тысяча девятьсот девяносто седьмого года Я, *Вроблевская Л.Э.*, нотариус г.Москвы, свидетельствую подлинность подписи гр. *Сикорского Алексея Вадимовича*, которая сделана в моем присутствии. Личность подписавшего документ установлена



МОСКОВСКИЙ НАУЧНО-ИССЛЕДОВАТЕЛЬСКИЙ ОНКОЛОГИЧЕСКИЙ ИНСТИТУТ
им. П. А. ГЕРЦЕНА
ОТДЕЛЕНИЕ ЛУЧЕВЫХ МЕТОДОВ ДИАГНОСТИКИ.
ПРОТОКОЛ УЛЬТРАЗВУКОВОГО ИССЛЕДОВАНИЯ.

Дата: 22/XI-96.

Ф. И. О. Смирновой А В

ПЕЧЕНЬ: размеры не увеличены, увеличены

нижний край выступает на см. из-под реберной дуги по правой среднеключичной линии

Контуры ровные

Эхогенность нормальная, повышена, значительно повышена, внутрипеченочные желчные протоки не расширены, внутрипеченочные сосуды визуализируются хорошо, слабо.

ОБЩИЙ ЖЕЛЧНЫЙ ПРОТОК: не расширен, см.

ЖЕЛЧНЫЙ ПУЗЫРЬ: контуры ровные, четкие; форма грушевидная, овальная, округлая

Стенки не утолщены, в просвете однородная жидкость.

Эхогенность стенок усилена в области шейки, тела, дна

в просвете однородная жидкость.

не визуализируется.

ПОДЖЕЛУДОЧНАЯ ЖЕЛЕЗА: не увеличена, увеличена. Размеры: головка — см, тело — см, хвост — см. Контуры ровные, четкие.

структура паренхимы однородная, неоднородная.

эхогенность нормальная, повышена, значительно повышена, понижена — в области головки, тела, хвоста.

пренатальный проток не расширен.

головка, тело, хвост не визуализируется.

*Площадь - N. В узкой области
меньше 1 см и параллель
узел в узкой зоне
Формы 45 x 34 x 34 мм*

24 x 19 мм

ВЫВОД:

*необходимо
в области головки
не выявлено.*

14: Заключение: обнаружены
каменная узи в чш. желч;
одноименная
ст. н. с. ул. Кудрявца

Зак. 1329. Тир. 5 000

20.10.97г. Сикорский А.В. 1947г. Ix, 3
УЗИ простаты+ректальный датчик.
Простата 41x33x27мм, умеренно гетерогенной структуры,
без очаговых зон, с единичными кальцинатами до 4мм.
Семенные пузырьки не расширены /по 5мм/, после мочеи
спускания остаточной мочи нет.

К.м.н. В.И.Казакевич.

Диагностический Клинический Центр № 1
Юго-западного административного округа
г. МОСКВЫ.

Пациент Сикорский А.В.
Дата рождения 15.04.1947г.
Дата исследования 17.10.97г.

УЗИ предстательной железы+ТРУЗИ.

ПРОТОКОЛ № 11288

Мочевой пузырь содержит 150мл мочи, стенка ровная, полость гомогенная.
Предстательная железа размерами: 41x33x27(мм) с нечетким контуром, симметричная. Объем
П.Ж. = 20.4см³ (норма до 20см³).
При ТРУЗИ: капсула сохранна, структура диффузно-неоднородная с единичными петрификатами
д-до 2мм в парауретральной зоне.
Внутренняя часть железы не расширена. Семенные пузырьки не расширены, обычной экоструктуры.
Остаточной мочи-нет.

Рек-но:

Вр. Конова С.В.





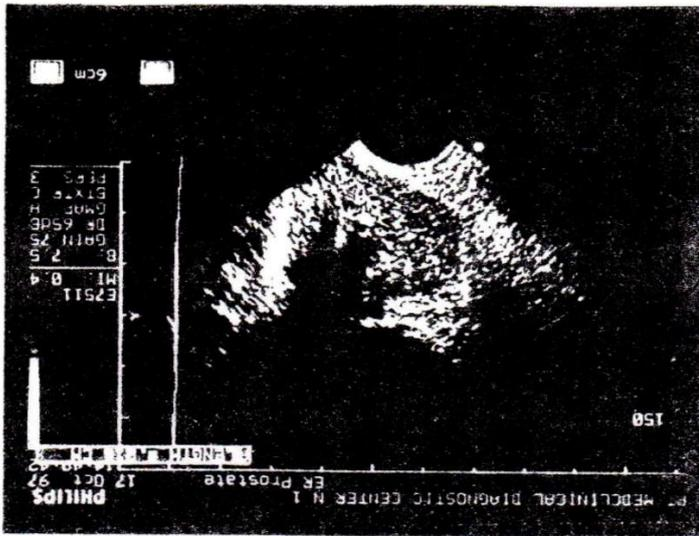

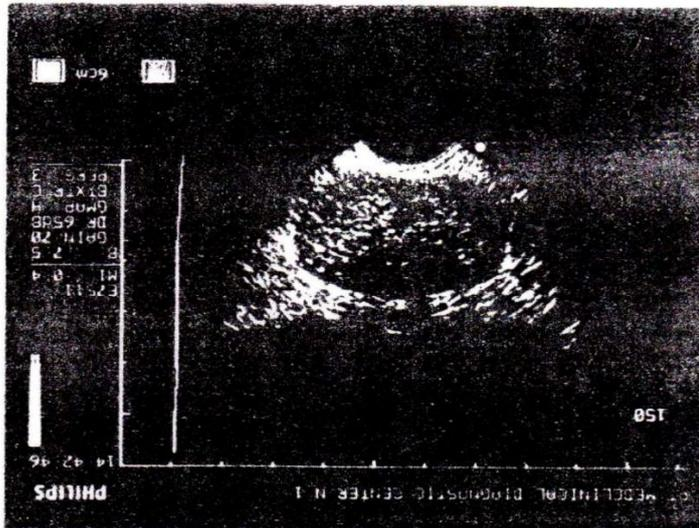

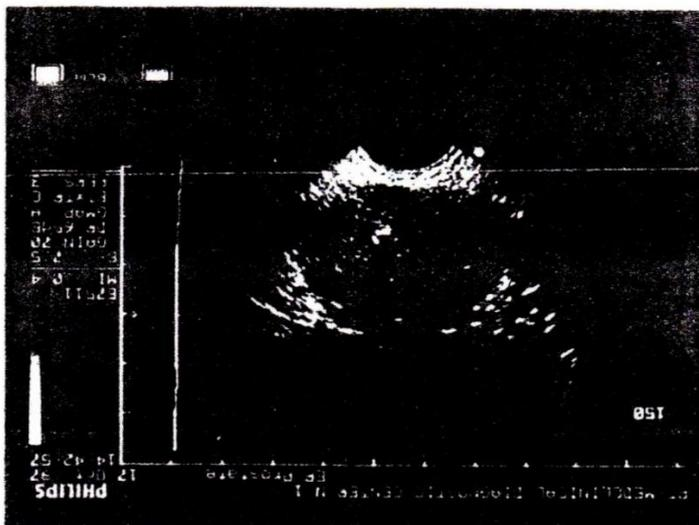

Пронумерованная сторона листа № 601 _____

ВСЕМ ЗАИНТЕРЕСОВАННЫМ ЛИЦАМ

Заявитель: Сикорский Алексей Вадимович

ЗАЯВЛЕНИЕ

об установлении факта признания Грабового Григория Петровича
целителем и ясновидящим

Наименование документа, серия, номер, кем и когда выдан документ: имею удостоверение личности: паспорт I-МЮ № 608285.

В связи с тем, что я обратилась к Грабовому Григорию Петровичу, родившемуся 14 ноября 1963 года в поселке Кировском Кировского района Чимкентской области Казахской

ССР (имеющего свидетельство о рождении серии II - ОГ № 463794, паспорт серии III-ОГ № 586058, выданный 01.02.1980 г.), 10.10.1997 г. в г. Москве по поводу аденомы предстательной железы.

Заявляю, что Грабовой Григорий Петрович действительно исцелил меня от аденомы предстательной железы.

Доказательством данного факта является то, что до обращения к Грабовому мне был поставлен диагноз - аденома предстательной железы на основании УЗИ простаты (плюс ректальный датчик) в Московском научно-исследовательском институте им. П. А. Герцена от 22.11.1996 г. Заключение подписано врачом, старшим научным сотрудником В.И. Казакевичем.

После одного сеанса, проведенного Грабовым Г.П. 10.10.1997 г., аденома предстательной железы у меня исчезла. Это подтверждается протоколом № 11288 от 17.10.1997 г. УЗИ (плюс ректальный датчик) предстательной железы, проведенного в Диагностическом Клиническом Центре № 1 ЮЗАО г. Москвы и повторным исследованиям от 20.10.1997 г. в том же институте им. П. А. Герцена к.м.н. Казакевичем В.И. – УЗИ простаты (плюс ректальный датчик).

Прошу заверить мое заявление на основании документов, удостоверяющих мою личность и на основании вышеизложенных доказательств.

Сикорский А.В. (подпись) 06.11.1997 г.

Непронумерованная (обратная) сторона листа № 601 _____

11 ноября 1997 г. Я, Вроблевская Л.Э., нотариус г. Москвы, свидетельствую подлинность подписи гр. Сикорского Алексея Вадимовича, которая сделана в моем присутствии. Личность подписавшего документ установлена.

Зарегистрировано в реестре за № 1-6768.

Взыскано по тарифу 4.175 руб

Нотариус (подпись) Вроблевская Л.Э.

Круглая гербовая печать, содержащая следующий текст: "г. Москва. Нотариус Вроблевская Л.Э."

Пронумерованная сторона листа № 602 _____

МОСКОВСКИЙ НАУЧНО-ИССЛЕДОВАТЕЛЬСКИЙ ОНКОЛОГИЧЕСКИЙ ИНСТИТУТ

им. П.А. ГЕРЦЕНА

ОТДЕЛЕНИЕ ЛУЧЕВЫХ МЕТОДОВ ДИАГНОСТИКИ.

ПРОТОКОЛ УЛЬТРАЗВУКОВОГО ИССЛЕДОВАНИЯ.

Дата: 22.12.1996 г.

Ф.И.О. Сикорский А.В.

ПЕЧЕНЬ: размеры не увеличены. Контуры ровные. Эхогенность нормальная, внутривенные желчные протоки не расширены, внутривенные сосуды визуализируются хорошо.

ОБЩИЙ ЖЕЛЧНЫЙ ПРОТОК: не расширен.

ЖЕЛЧНЫЙ ПУЗЫРЬ: контуры ровные, форма овальная. Стенки не утолщены, в просвете однородная жидкость.

ПОДЖЕЛУДОЧНАЯ ЖЕЛЕЗА: не увеличена. Структура паренхимы однородная. Эхогенность нормальная.

Почки – N. В щитовидной железе, как и ранее, узел в правой доле 24x19 мм.

Простата 45x34x34 мм, гетерогенная. Аденома 19 мм. После мочеиспускания остаточной мочи нет.

В грудной полости очаговые зоны не выявлены.

ЗАКЛЮЧЕНИЕ: эхографическая картина узла в щитовидной железе. Аденома простаты.

(подпись) Ст.н.с. Казакевич В.И.

Непронумерованная (обратная) сторона листа № 602_____

20.10.1997 г. Сикорский А.В.

УЗИ простаты + ректальный датчик.

Простата 41x33x27 мм, умеренно гетерогенной структуры, без очаговых зон, с единичными кальцинатами до 4 мм.

Семенные пузырьки не расширены (по 5 мм), после мочеиспускания остаточной мочи нет.

(подпись) К.м.н. Казакевич В.И.

Диагностический клинический центр № 1

Юго-западного административного округа г. МОСКВЫ

Пациент Сикорский А.В.

Дата рождения: 15.04.1947 г.

Дата исследования: 17.10.1997 г.

УЗИ предстательной железы +ТРУЗИ

ПРОТОКОЛ № 11288

Мочевой пузырь содержит 150 мл мочи, стенка ровная, полость гомогенная.

Предстательная железа размерами: 41x33x27 мм с нечетким контуром, симметричная. Объем П.Ж.=20,4 см³ (норма до 20 см³).

При ТРУЗИ: капсула сохранна, структура диффузно-неоднородная с единичными петрификатами д-до 2 мм в парауретральной зоне.

Внутренняя часть железы не расширена. Семенные пузырьки не расширены, обычной эхоструктуры.

Остаточной мочи нет.

Врач Конова С.В. (подпись)

Пронумерованная сторона листа № 603

Результаты УЗИ на снимках.